

Что такое микроспория?

Микроспория - инфекционное заболевание, возбудитель – грибок рода *Microsporum*. Различают 2 вида: антропофилы (грибки поражающие только человека) — *Microsporum audouinii*, *Microsporum ferrugineum*; зоофилы (грибки, паразитирующие на животных) – *Microsporum canis*, *Microsporum distortum*, *Microsporum equinum*. Споры гриба характеризуется высокой устойчивостью во внешней среде и сохраняет свою жизнеспособность в чешуйках кожи, в обломках волос и шерсти животных от нескольких месяцев до 10 лет. **Источником инфекции может быть не только больной человек и животное (собаки, кошки, хомяки, морские свинки, крысы) при непосредственном контакте, но и вещи, с которыми они соприкасались. Продолжительность инкубационного периода (с момента заражения до появления клинических симптомов заболевания) от 5-7 дней до 4-6 недель.** Перенесенная микроспория не оставляет иммунитета.



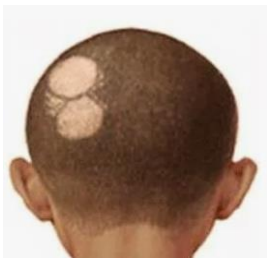

При поверхностной микроспории волосистой части головы образуются единичные очаги круглой формы с диаметром 2 – 5 см, четко отграниченные друг от друга. Сверху кожа над очагами порята множеством беловатых чешуек. Волосы в очаге обламываются и возвышаются над кожей на высоте 4 – 6 мм. Кожа в области очага красного цвета, слегка отечна, на поверхности образуются пузырьки заполненные жидкостью, на их месте образуются корки. Основание инфицированного волоса завернуто в округлую беловатую чешуйку в виде манжета, волосы становятся тонкими, тусклыми, серовато-белого цвета, очень ломкими. На периферии очага, где волосы, не обламываются, но еще попадают в зону воспаления, выпадают при малейшем прикосновении.



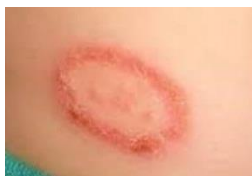

Поверхностная микроспория гладкой кожи. Излюбленная локализация инфекции – это лицо, шея, верхние конечности, спина. Заболевание характеризуется появлением розовых пятен овальной или округлой формы в диаметре от 0,5 до 2 – 4 см. Очаги не сливаются между собой, характерным является большое количество очагов от 30 и более. В центре очаг покрыт белыми чешуйками, на периферии отмечается сначала появление пузырьков с прозрачной жидкостью, а затем образование корок. Атрофических рубцов на коже не остается.

Родителям на заметку:

— не позволяйте детям пользоваться чужими головными уборами, расческами, одеждой, полотенцем;— следите за тем, чтобы дети тщательно мыли руки с мылом после игры на улице или с животными, не брали их в постель (даже домашних животных), ни в коем случае не играли с безнадзорными животными;— если в Вашем доме появились новые кошка и собака, обязательно обратитесь в ветеринарную станцию и проверьте, здоровы ли они;— не выпускайте животных без присмотра из квартир; выделите в доме для животного своё постоянное место (необходимо содержать животное и место его нахождения в чистоте);— доставьте заболевшее домашнее животное в ветеринарную лечебницу для осмотра. —При появлении признаков кожного заболевания необходимо обратиться к врачу-дерматологу и не заниматься самолечением! Микроспория поддается полному излечению, исход заболевания благоприятный.

Помощник врача-эпидемиолога
Браславского рай ЦГЭ

Пуйша Л.В